

岐阜県の養豚農場で

豚コレラ(国内11例目)

の疑似患畜が確認されました！！

<発生施設の概要>

- ・ 所在地：岐阜県山県市
- ・ 飼養状況：1, 296頭

<経緯>

3月6日(水)、岐阜県は食欲不振豚がいるとの連絡を受け、家畜防疫員が立入検査を実施。

同日、家畜保健衛生所での検査で豚コレラの疑いが生じたため、精密検査を実施したところ、

本日(3月7日(木))、豚コレラの疑似患畜であることが確認されました。

生産者、畜産関係者の皆様には、

以下の対策の徹底を改めてお願いします!!

- 1) 農場出入時の車両消毒(人・車両等を介したウイルスの侵入防止)
- 2) 飼養衛生管理区域専用の服・長靴の着用
- 3) 野生動物の農場への侵入防止

飼養豚の毎日の健康観察による**早期発見・早期通報**の再徹底をお願いします。

異常を見つけた場合には直ちに山梨県西部家畜保健衛生所まで

電話：0551-22-0771 FAX：0551-22-6728

夜間、土日・休日の連絡は……

090-5564-1018 または 090-5568-0817

衛生管理を徹底しましょう!



関係者以外の農場
への立入を禁止



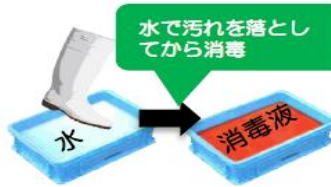

農場に出入りする際には、
消毒を実施



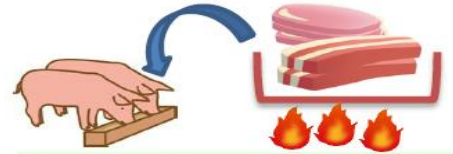

飼料に生肉を含む又は含む
可能性がある場合は、
十分に加熱処理

異状を発見したら直ちに通報しましょう!

豚コレラ

2018年9月
日本で発生

特徴的な症状が無く、気がつきにくい疾病です!

発熱、食欲不振、元気消失等、うずくまり、便秘に続く下痢、呼吸障害等



うずくまり



豚房の隅に集まるパイルアップ



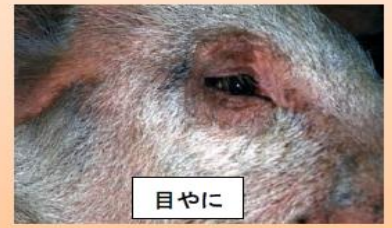

目やに

写真出典: 国立研究開発法人農業食品産業技術総合研究機構動物衛生研究部

重症例は後躯麻痺・運動失調・四肢の激しい痙縮などの神経症状、皮下出血による紫斑(耳翼、尾、腹部、内股部)を呈し死亡。

【豚コレラの特定疾患】

○耳翼、下腹部、四肢等に紫斑がある。

○同一の畜舎内において、次のいずれかの症状を示す豚等が増加する。

- ・摂氏40度以上の発熱、元気消失、食欲減退
- ・便秘、下痢
- ・結膜炎(目やに)
- ・歩行困難、後躯麻痺、けいれん
- ・削瘦、被毛粗剛、発育不良(ひね豚)
- ・流死産等の異常産の発生
- ・血液凝固不全に起因した皮下出血、皮膚紅斑
天然孔からの出血、血便

豚に異状が確認された場合には、速やかに家畜保健衛生所に通報をお願いいたします。